



19. Darmeinläufe und Stomapflege

1. Je nach operativer Durchtrennung des Darmabschnitts können 2 Arten von Enterostoma unterschieden werden. Erläutern Sie folgende beiden **Enterostomaarten**:

- a) endständiges Enterostoma
- b) doppeläufiges Enterostoma

2. Folgende Abbildung zeigt nach Darmabschnitt gegliederte **Enterostomaarten**. Erläutern Sie anhand der Abbildung die Besonderheiten folgender Enterostomaarten:

- a) Ileostoma
- b) Kolostoma
- c) Zökostoma
- d) Sigmoidostoma
- e) Transversostoma



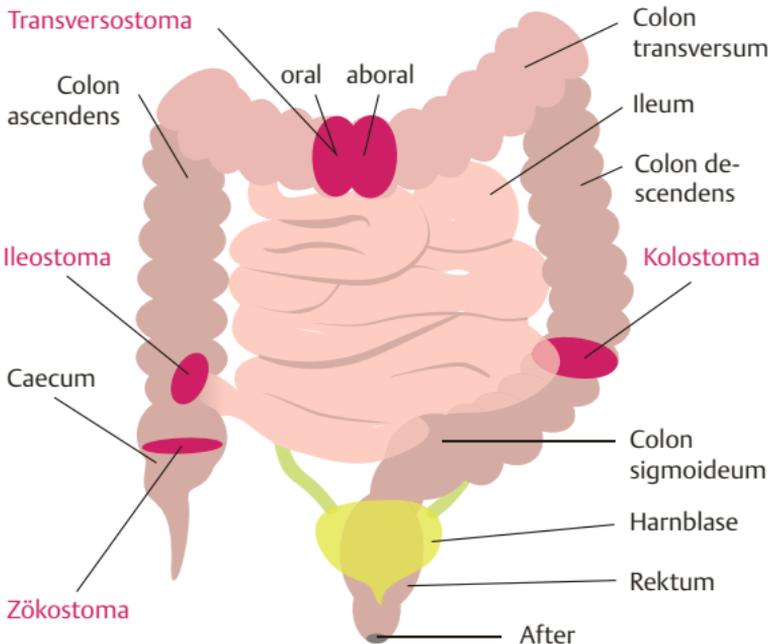

Grafik aus:
I care Pflege.
Thieme; 2015



1. a) Endständiges Enterostoma:

Komplette Darmdurchtrennung. Der zuführende (orale) Teil des Darms wird nach außen abgeleitet und an der Bauchdecke vernäht. Der distale Darmschenkel (nach unten abführend) wird blind verschlossen im Bauch belassen.

1. b) Doppelläufiges Enterostoma:

Der Darm wird nur zur Hälfte durchtrennt. Es entstehen 2 Öffnungen: sowohl der zuführende (orale) als auch der abführende (aborale) Schenkel bleiben erhalten.

2. a) Ileostoma:

Ausleitung aus dem Ileum (Dünndarm) in den rechten Unterbauch. Häufig: protektives doppelläufiges Stoma. Ileostoma sollte 1 – 2 cm prominent (über dem Hautniveau) liegen, da es eine aggressive Darmflüssigkeit (Verdauungsenzyme) fördert. Der Stuhl läuft kontinuierlich in großen Mengen ab (1000 – 3000 ml/Tag). Durch große Ausscheidungsmengen zu Beginn Gefahr der postoperativen Dehydratation. Bei Resektion des terminalen Ileums: ggf. Vitamin B12-Gabe.

2. b) Kolostoma:

Ausleitung des Kolons (Dickdarm) im linken Unterbauch. Die Anlage ist endständig oder doppelläufig.

2. c) Zökostoma:

Ausleitung aus dem Zökum/Zäkum (Caecum = Blinddarm). Prominent ca. 0,5 cm über Hautniveau. Stuhlgang: geformt. Beginn postoperativer Ausscheidung: am 5. Tag.

2. d) Sigmoidostoma:

Ausleitung aus dem Kolon sigmoideum. Anlage: prominent. Beginn postoperativer Ausscheidung: am 5. Tag.

2. e) Transversostoma:

Ausleitung aus dem Kolon transversum. Doppelläufiges Stoma. Anlage: prominent, ca. 0,5 cm. Stuhlgang: geformt, fest.